

¿Cuál es su diagnóstico?

Cuál es su diagnóstico es una nueva sección de Información continua de “Tu Consultorio Digital” en donde incluiremos condiciones difíciles de diagnosticar, algunas de las cuales no son encontradas con frecuencia por la mayoría de los médicos, no obstante, creemos que es importante reconocerlas con precisión.

Pongamos a prueba nuestras habilidades de diagnóstico y tratamiento utilizando el siguiente escenario del paciente y las preguntas correspondientes.



James H Brien

Niño de 30 meses que consulta por ampollas en su mano derecha

Un varón de 30 meses de edad se presenta en su consultorio para la evaluación de algunas “ampollas” en su mano derecha.

El niño se quejaba de picazón y dolor leve 2 días antes, y al día siguiente aparecieron las ampollas que fueron aumentando en forma progresiva.

Excepto por algún eczema moderadamente severo que aparece periódicamente, el niño está sano, sin antecedentes patológicos y con vacunación completa.

No ha habido ningún viaje reciente, pero refiere antecedentes de exposición a insectos en su patio trasero, (mayoría moscas y mosquitos), y un hermano mayor sufrió numerosas picaduras de chinches en los pies hace varios días.

El examen físico es normal aunque se encuentra, un poco irritable con prurito y molestias en la mano derecha, en la que se aprecian numerosas vesículas y pústulas de varios tamaños, con alguna costra por rascado, todo ello sobre una base eritematosa difusa.



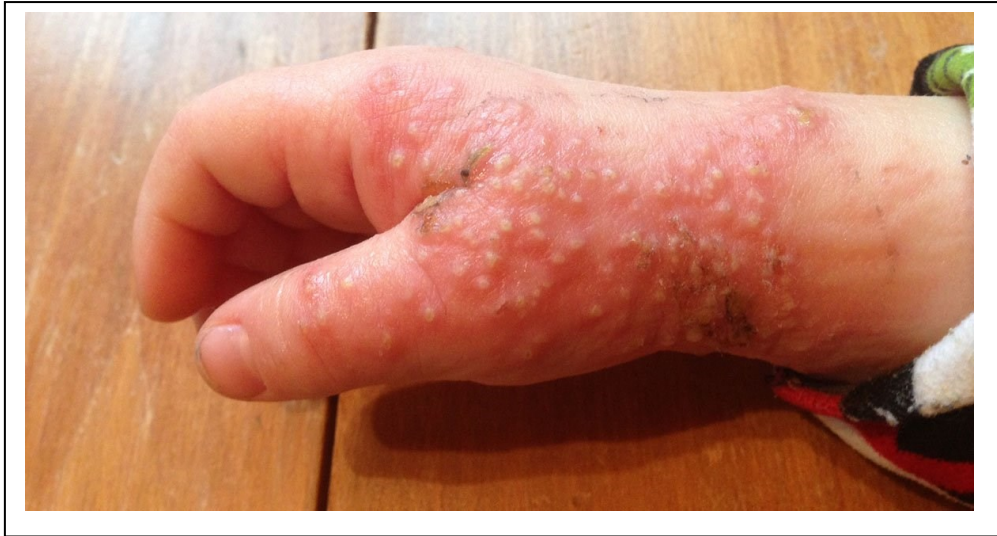

Figura 1. Mano del paciente con numerosas vesículas y pústulas. **Fuente: James H. Brien, DO.**

El diagnóstico más probable es:
Lesión por escarabajo
Picaduras de nigua
Eccema herpético
Herpes (varicela-zóster)

En nuestra próxima entrega, completaremos el caso y la resolución.

Estimado Dr. /Dra., envíe su opinión de diagnóstico a info@tuconsultorioidigital.com.ar