

## ¿Cuál es su diagnóstico?

**Cuál es su diagnóstico** es una nueva sección de Información continua de “**Tu Consultorio Digital**” en donde incluiremos condiciones difíciles de diagnosticar, algunas de las cuales no son encontradas con frecuencia por la mayoría de los médicos, no obstante, creemos que es importante reconocerlas con precisión.

Pongamos a prueba nuestras habilidades de diagnóstico y tratamiento utilizando el siguiente escenario del paciente y las preguntas correspondientes.

Un niño de 4 años llega a su consulta con dolor en el oído derecho. El problema se notó por primera vez hace unos 3 días con la aparición de algunas molestias menores.

A medida que el dolor empeoró, el padre notó que había algo de hinchazón cerca del canal auditivo. Niegan cualquier lesión directa, pero ha habido varias picaduras de insectos en el área de la cara y el cuello asociadas con mucha actividad de juego al aire libre. No hay otras quejas y las vacunas del niño están al día.



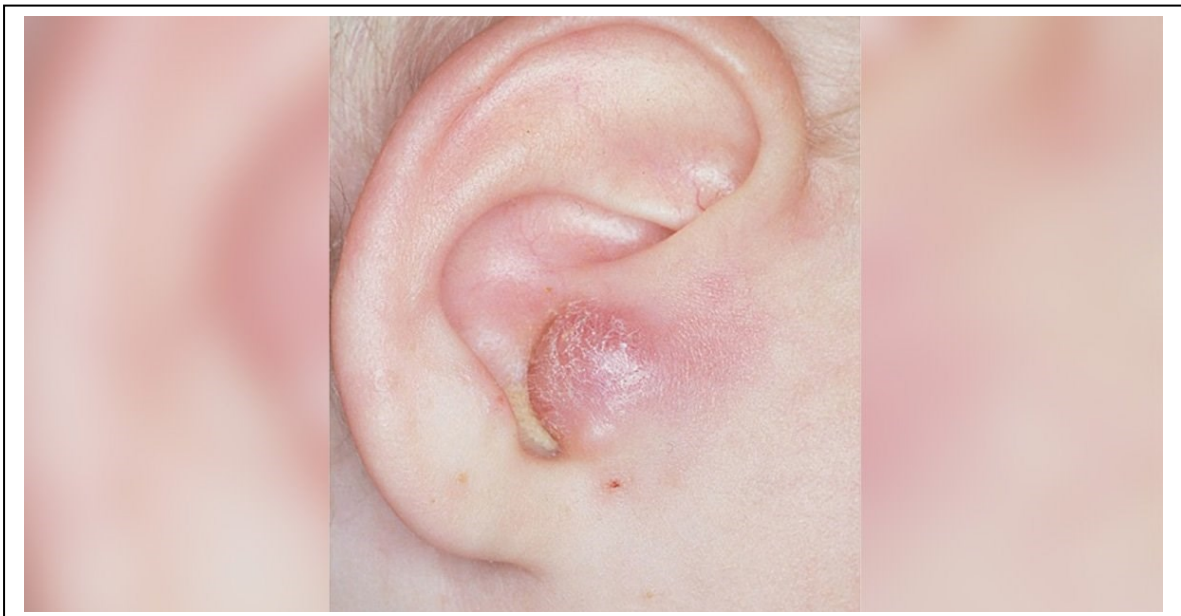

Figura 1. Trago hinchado con piel suprayacente brillante. Fuente: James H. Brien, DO.

El examen revela signos vitales normales y un trago izquierdo hinchado, con piel suprayacente brillante y eritema que afecta el área circundante (Figura 1).

También hay una pequeña marca justo debajo del trago, que parece tener una pequeña costra, probablemente representando una vieja picadura de insecto que se abrió con un rasguño.  
Usted diagnostica un absceso en el trago con celulitis leve y consulta a un otorrinolaringólogo para drenaje (Figura 2).



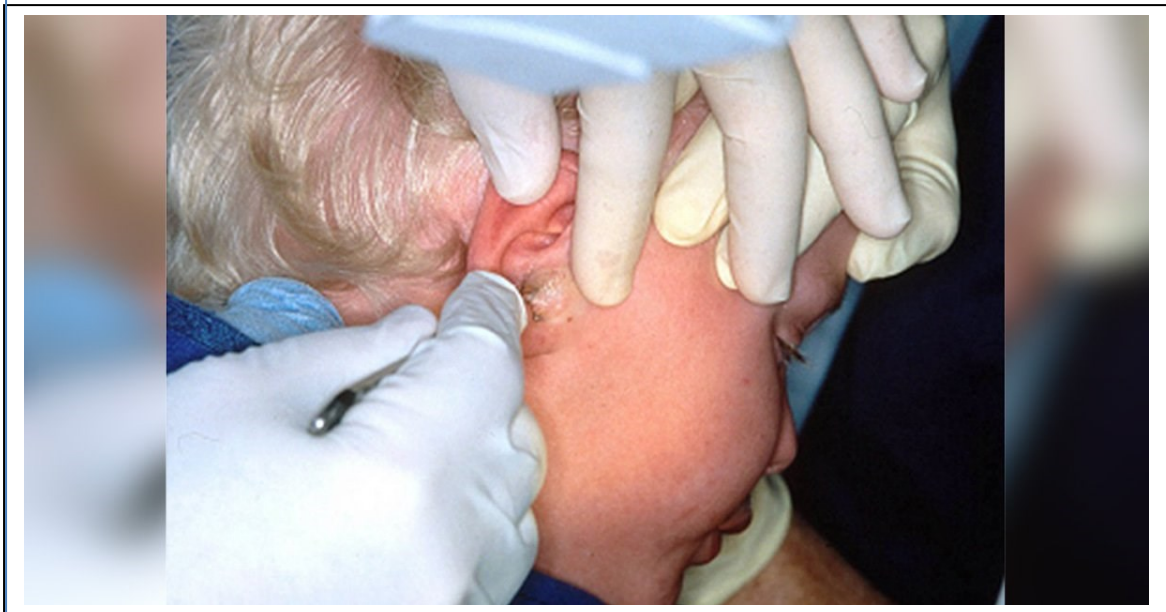

Figura 2. Drenaje quirúrgico de absceso de trago. Fuente: James H. Brien, DO.

<b>Cuál es el diagnóstico más probable</b>	
<b>HAEMOPHILUS INFLUENZAE TIPO B</b>	
<b>PSEUDOMONAS AERUGINOSA</b>	
<b>STAPHYLOCOCCUS AUREUS</b>	
<b>STREPTOCOCCUS PYOGENES</b>	

En nuestra proxima entrega, completaremos el caso y la resolución

Estimado Dr/Dra:

Envie su opinion de diagnostico a [info@tuconsultorioidigital.com.ar](mailto:info@tuconsultorioidigital.com.ar) y comience a obtener sus creditos.